

ÉVALUATION ANATOMIE-PHYSIOLOGIE DU 15 AOUT 2020 INFAS TOUTES LES ANTENNES 🤔🤔🙏🤔🤔🦴🧠

Veuillez bien lire pour répondre SVP; Bonne chance

* Obligatoire

1

Les chromosomes sont au nombre de quarante-six dans l'espèce humaine. *

(1 point)

A

B

2

La plèvre tapisse le poumon *

(1 point)

A

B

3

Le tissu conjonctif est constitué par des structures citées ci-dessous, excepté un, lequel ? *

(2 points)

Des fibres

Des cellules

La chaîne lymphatique

La substance fondamentale

4

La radiographie thoracique doit être faite en expiration profonde forcée *
(1 point)

A

B

5

La membrane plasmique ne contient pas de récepteurs. *
(1 point)

A

B

6

Le noyau d'une cellule est constitué de tous les éléments cités ci-dessous, excepté un, lequel ? *
(2 points)

Le nucléole

Le suc nucléaire

Le lysosome

La chromatine

7

Pendant la déglutition les voies aériennes supérieures sont ouvertes *
(1 point)

A

B

8

Le canal de wirsung est le canal de l'estomac *
(1 point)

A

B

9

Une hypercapnie est l'augmentation de la pression partielle de l'oxygène dans le sang *
(1 point)

A

B

10

Le sang arrive aux organes par les veines *
(1 point)

A

B

11

MATRICULE : *

Entrez votre réponse

12

La vessie est en dessous de la prostate *
(1 point)

- A
- B

13

L'épiglotte crée une barrière lors du passage du bol alimentaire dans le pharynx, elle empêche l'accès à *
(2 points)

- L'oesophage
- La cavité nasale
- La trachée
- L'estomac

14

Dans la structure de la dent , l'ivoire est recouvert par *
(2 points)

- Le ciment
- La pulpe
- L'email
- La courge

15

Le tissu conjonctif a les propriétés citées ci-dessous, excepté : *
(2 points)

- Un rôle nutritif
- Un rôle de défense et de protection
- Une source d'énergie
- Un tissu conjonctif dense est riche en substance fondamentale
- Un rôle de soutien et de réunion des tissus

16

Le foie est un organe digestif *
(1 point)

- A
- B

17

L'expiration est souvent active *
(1 point)

A

B

18

La tracheotomie est effectuée entre les 4^{em} et 5^{eme} anneaux tracheaux *
(1 point)

A

B

19

Sur le schéma fléché ci-contre, identifiez :

-La cavité pleurale

- La plèvre viscérale

- Le diaphragme *

(2 points)



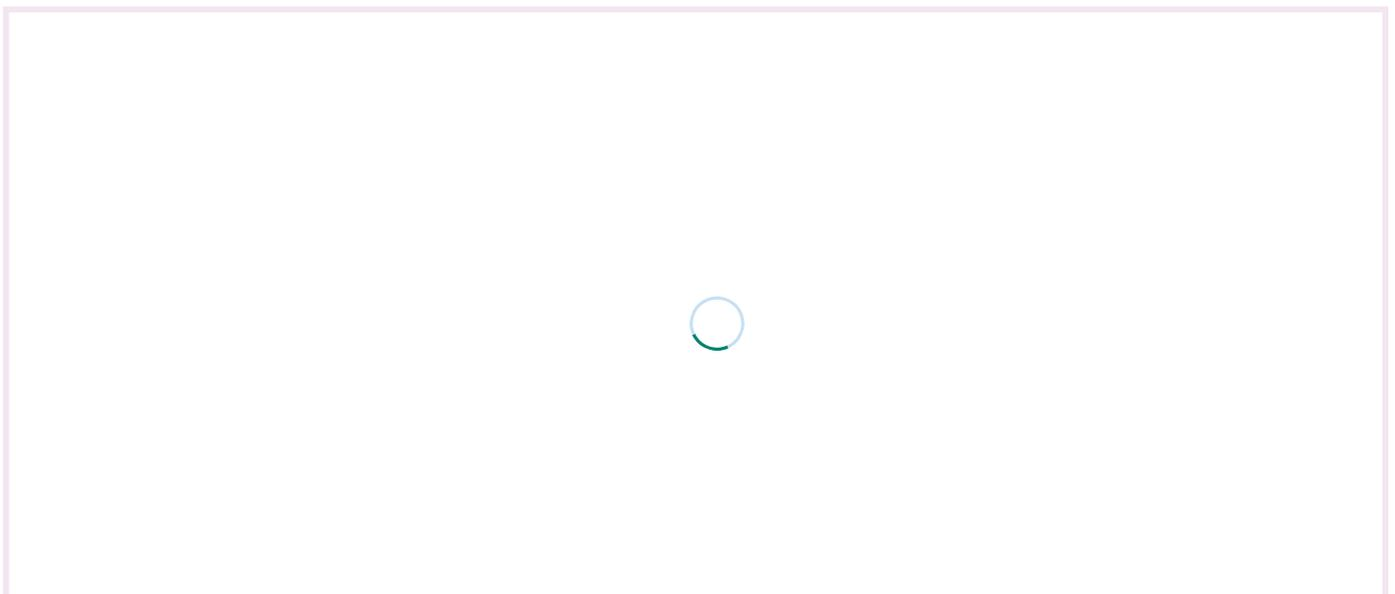

A

B

C

D

E

20

Sur la vue latérale du crâne fléché ci-dessous, identifiez :

- Le frontal

- Le sphénoïde

- Le temporal *

(2 points)



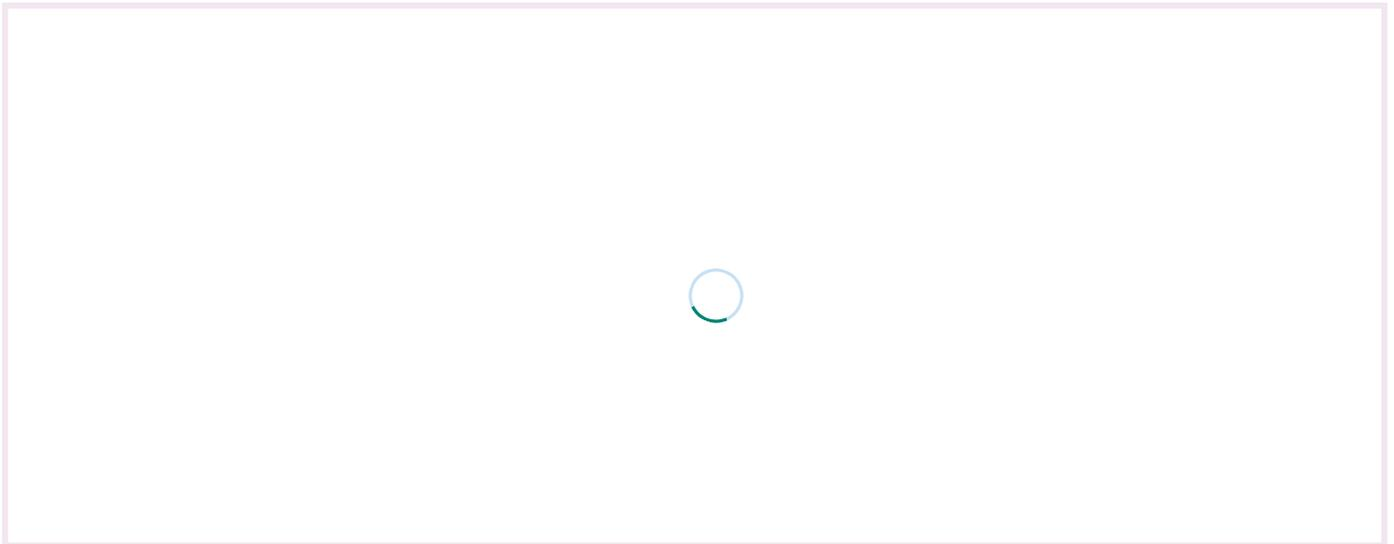

A

B

C

D

E

F

Envoyer

Ne communiquez jamais votre mot de passe. [Signaler un abus](#)

Ce contenu a été créé par le propriétaire du formulaire. Les données que vous soumettez sont envoyées au propriétaire du formulaire.

Avec Microsoft Forms | [Confidentialité et cookies](#) | [Conditions d'utilisation](#)